**N° 743-32578 e 743-32560
bovina di 23 anni**

sezione istologica di linfonodo
con istiocitosi dei seni ed emosiderosi,
e-e 10x



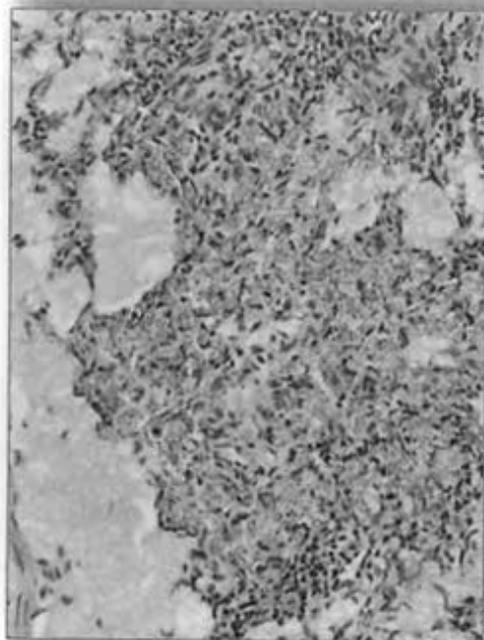

sezione istologica di polmone
con aree di atelectasia,
e-e 10x



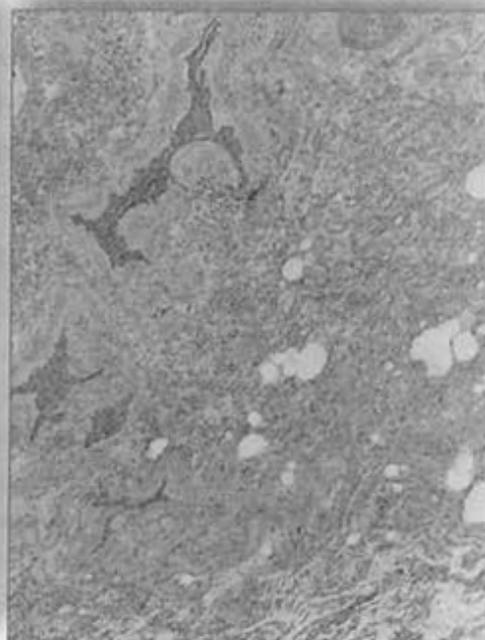

Rilievi di microscopia elettronica a scansione e microanalisi a raggi X
 Campione 743 — vacca di 23 anni IT072NU001

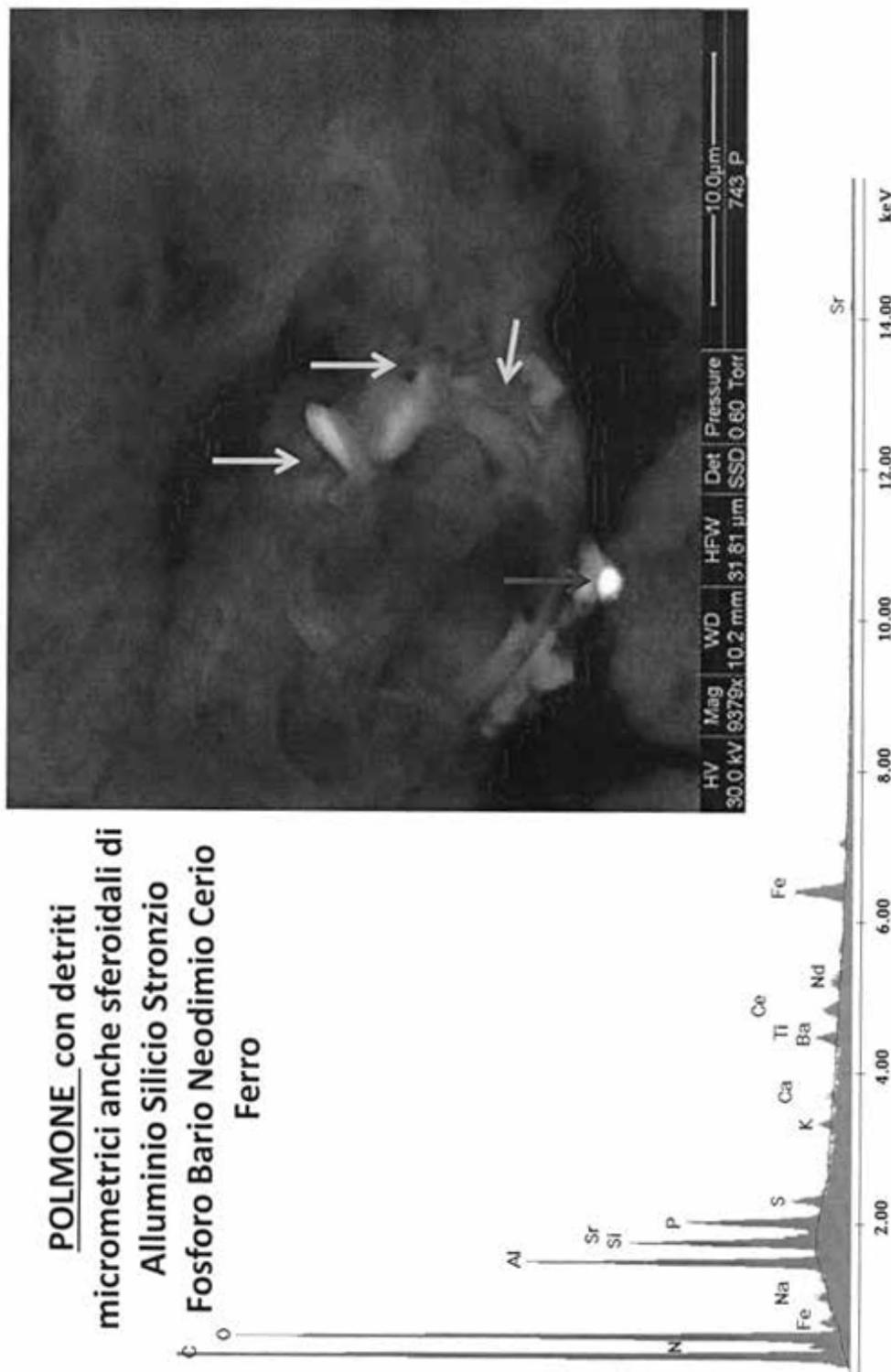

Rilievi di microscopia elettronica a scansione e microanalisi a raggi X

Campione 743 —

[vacca di 23 anni IT072NU001]

**FEGATO con
particella di
titanio**



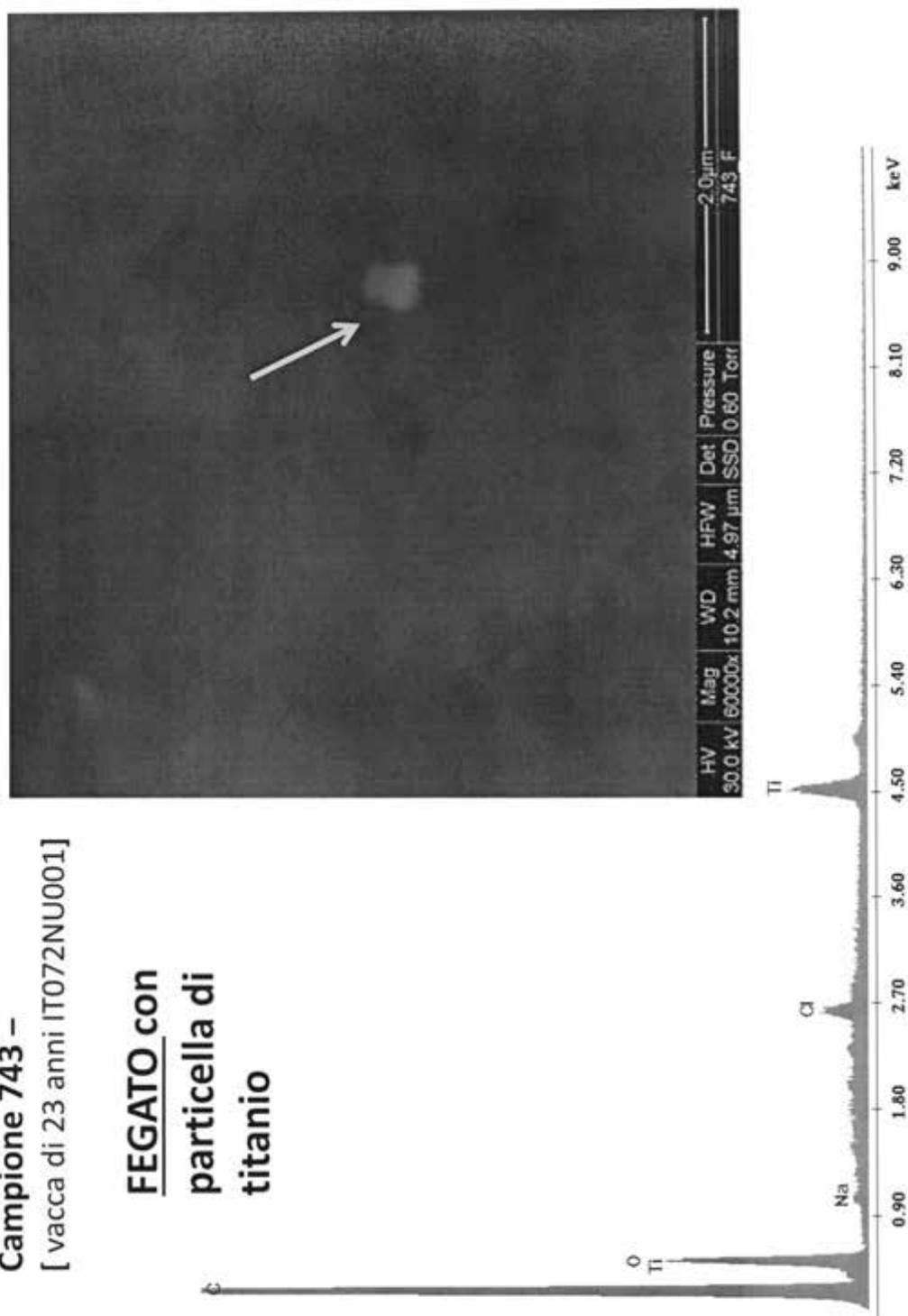

**FEGATO con detrito
di Antimonio**



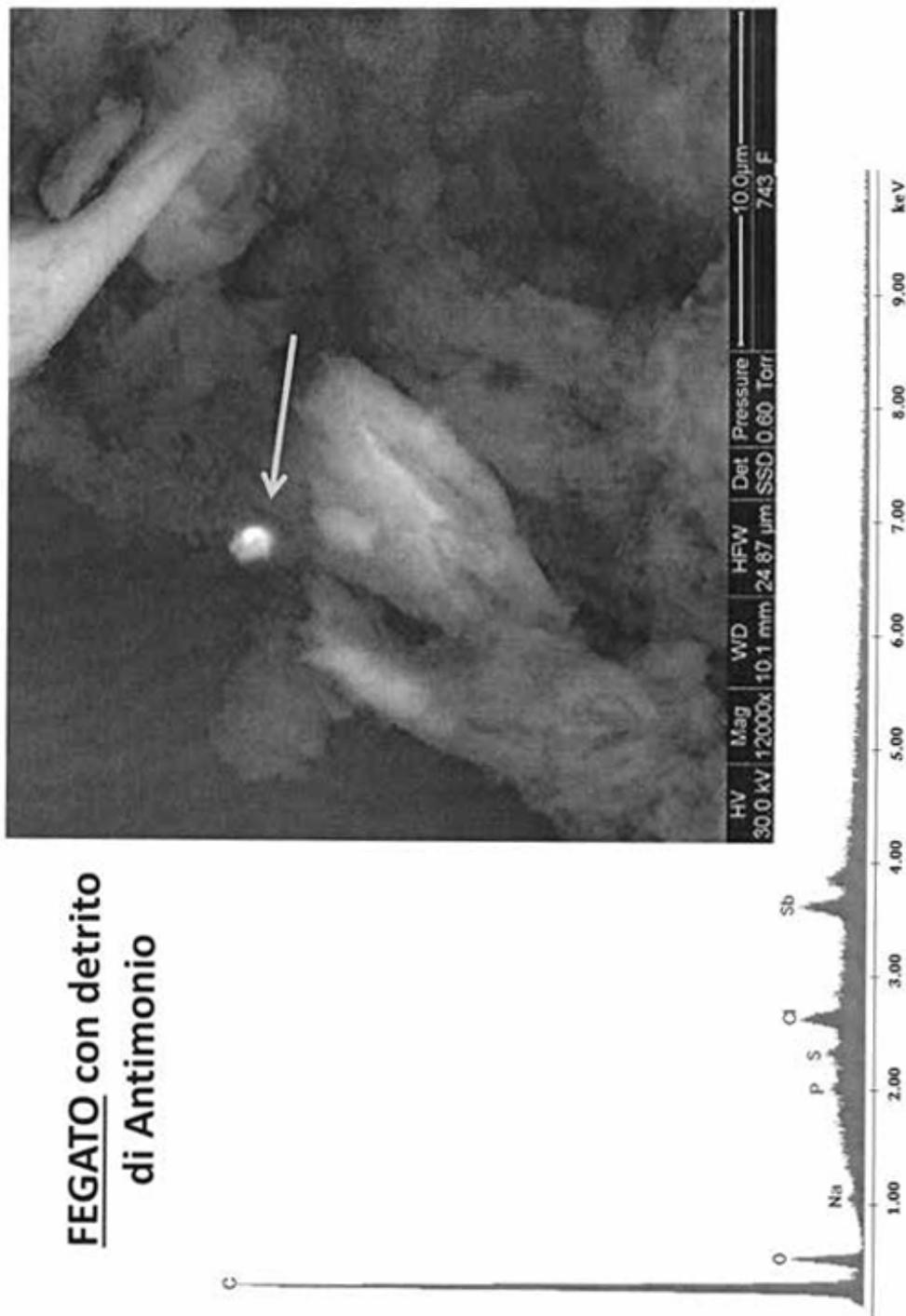

**RENE con detrito
sferoidale di acciaio**



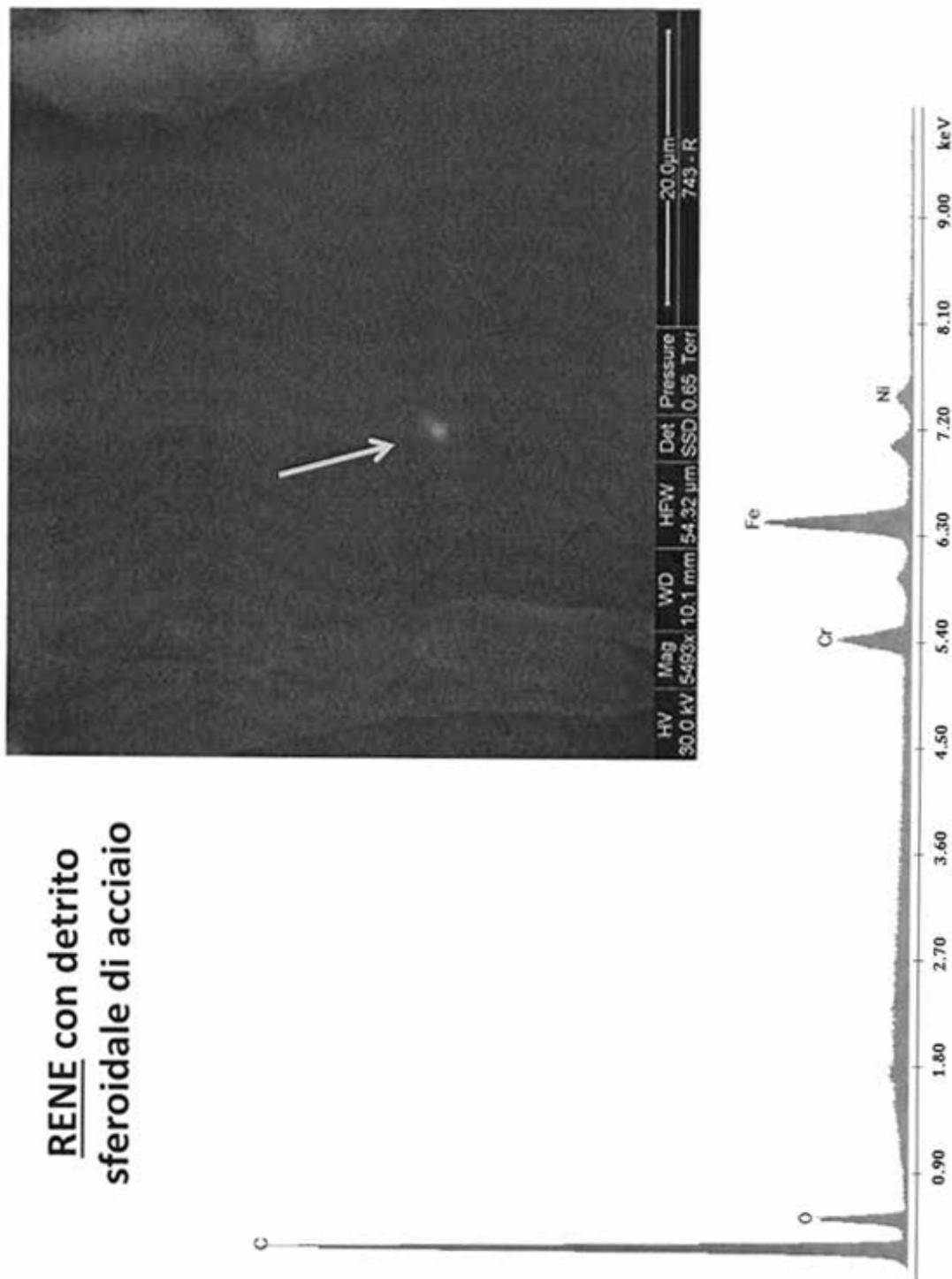

**RENE Sferule di 200nm di
Titanio Antimonio Cromo
Alluminio Silicio**



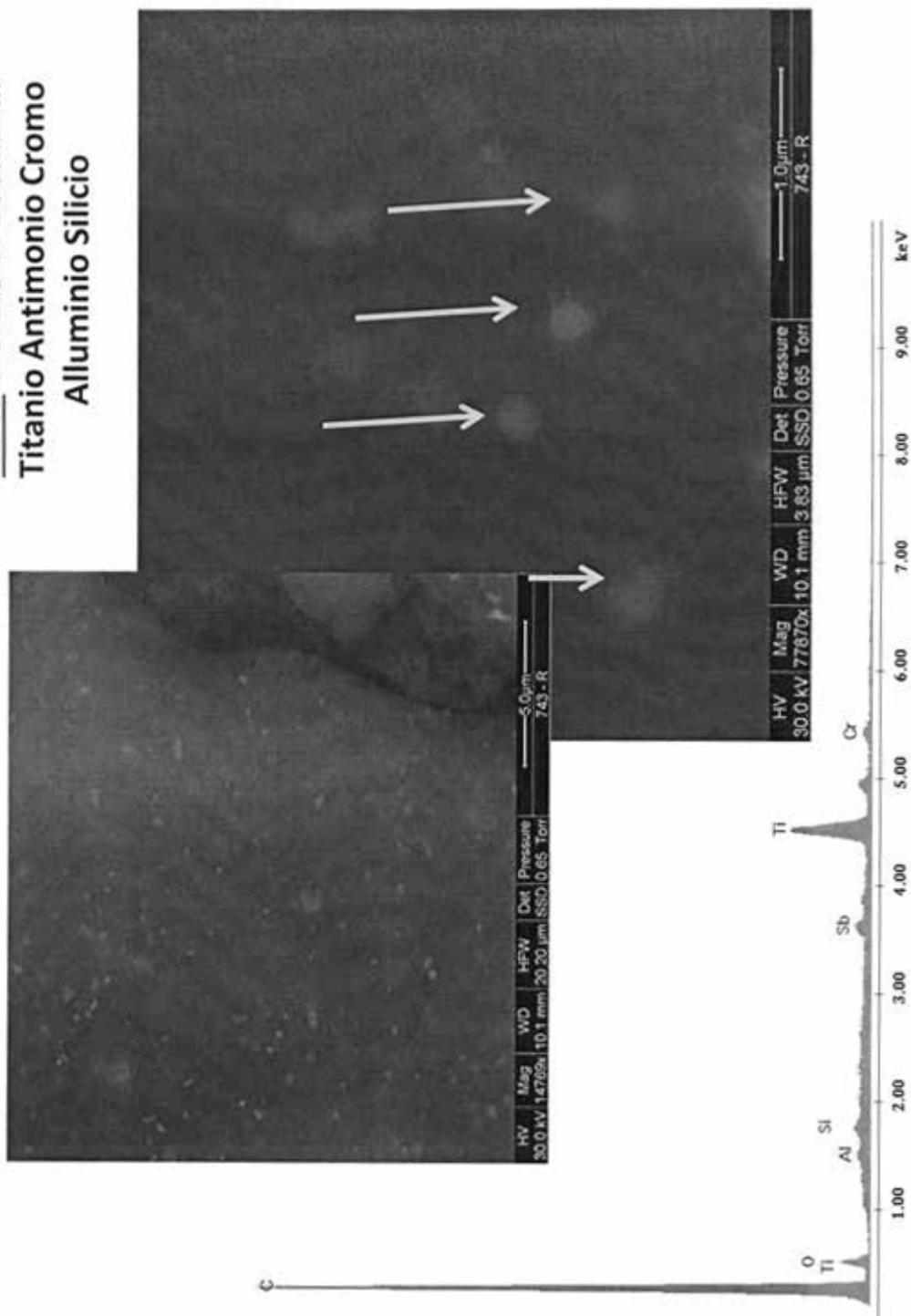

**RENE con detrito sferoidale
di Silicio Piombo Alluminio
Cromo Titanio Ferro**



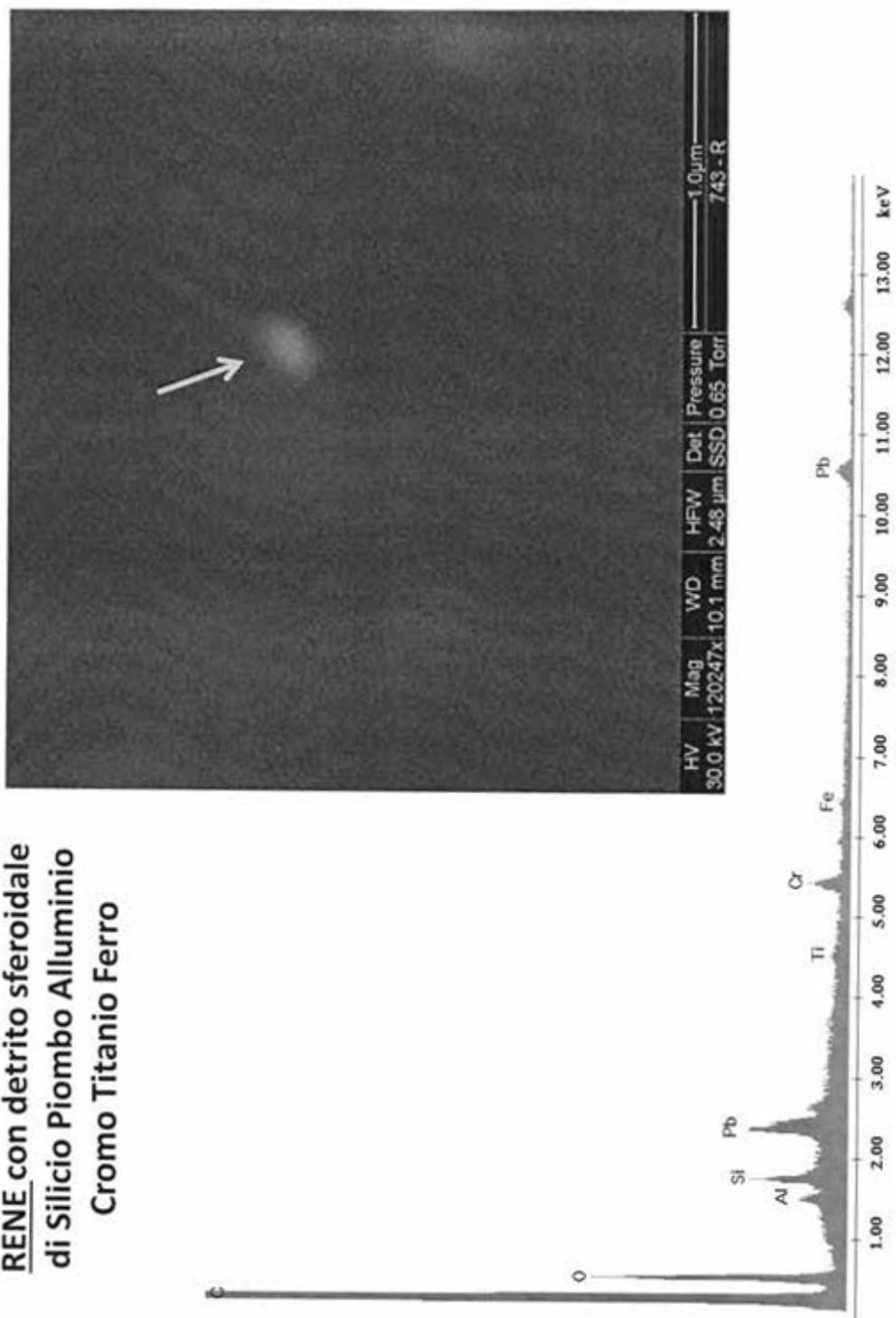

Rilievi istopatologici
N° 744-30009 e 744-30014
bovina di 16 anni

POLMONE: rilievo di formazione cistica contenente un corpo parassitario che indirizza verso una polmonite granulomatosa parassitaria.

FEGATO: fenomeni di necrosi epatocitaria a piccoli focolai

RENE: tubulonefrosi pigmentaria e fibrosi interstiziale

N° 744-30009 e 744-30014
bovina di 16 anni

sezione istologica di fegato,
presenza di pigmenti in
cellule macrofagiche
e-e, 20x

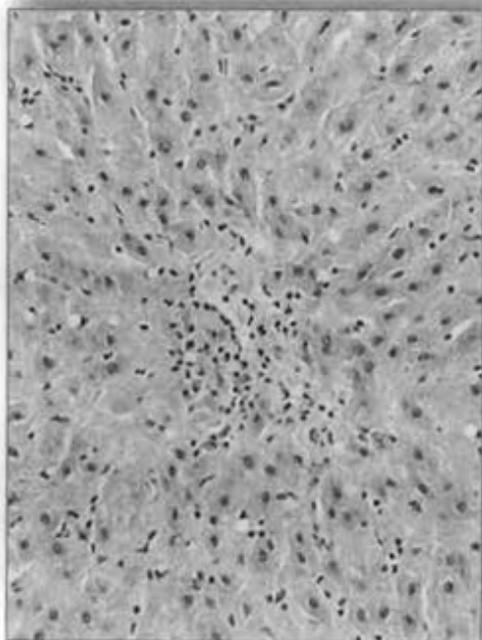

sezione istologica di rene,
fenomeni di mineralizzazione
a livello della midollare
e-e, 10x



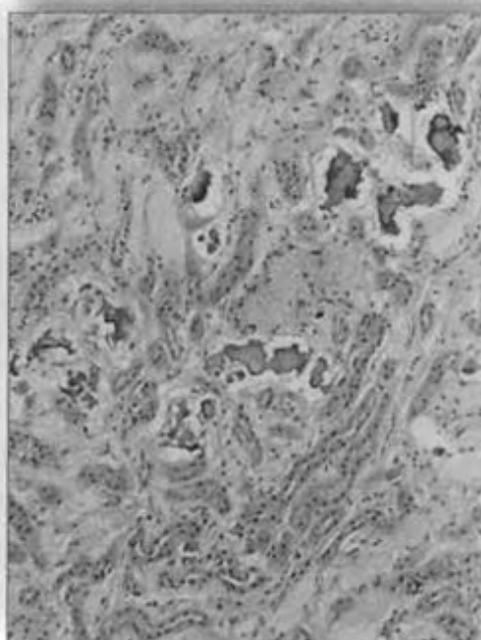

N° 744-30009 e 744-30014
bovina di 16 anni

sezione istologica di rene,
presenza di pigmenti di colore arancio-marrone
nel citoplasma dell'epitelio tubulare
e-e, 10x



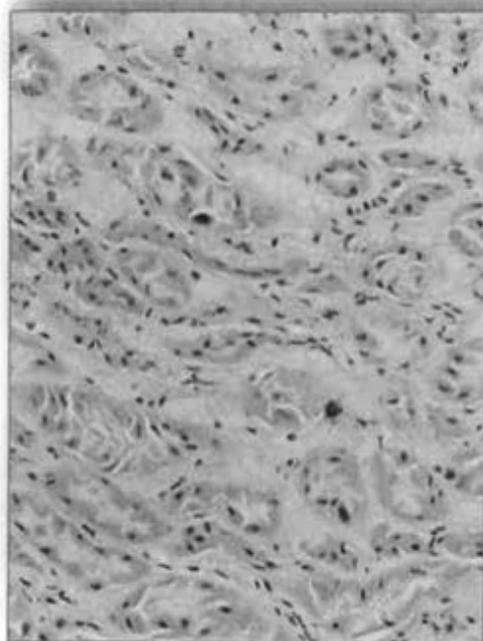

sezione istologica di polmone
con cisti parassitaria,
e-e, 4x

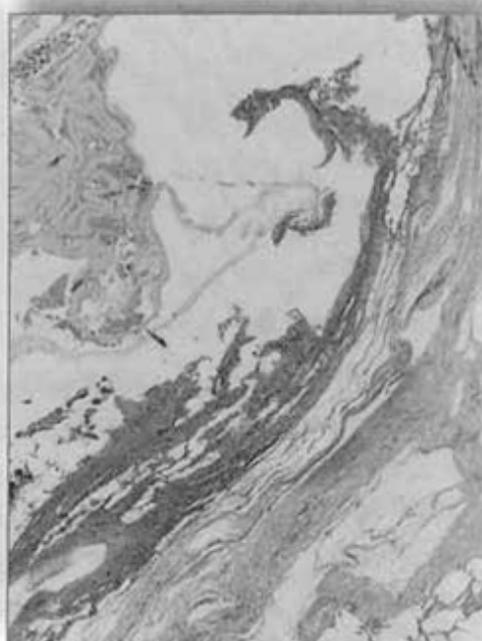

**POLMONE inglobante
particelle di Titanio
Alluminio Silicio**

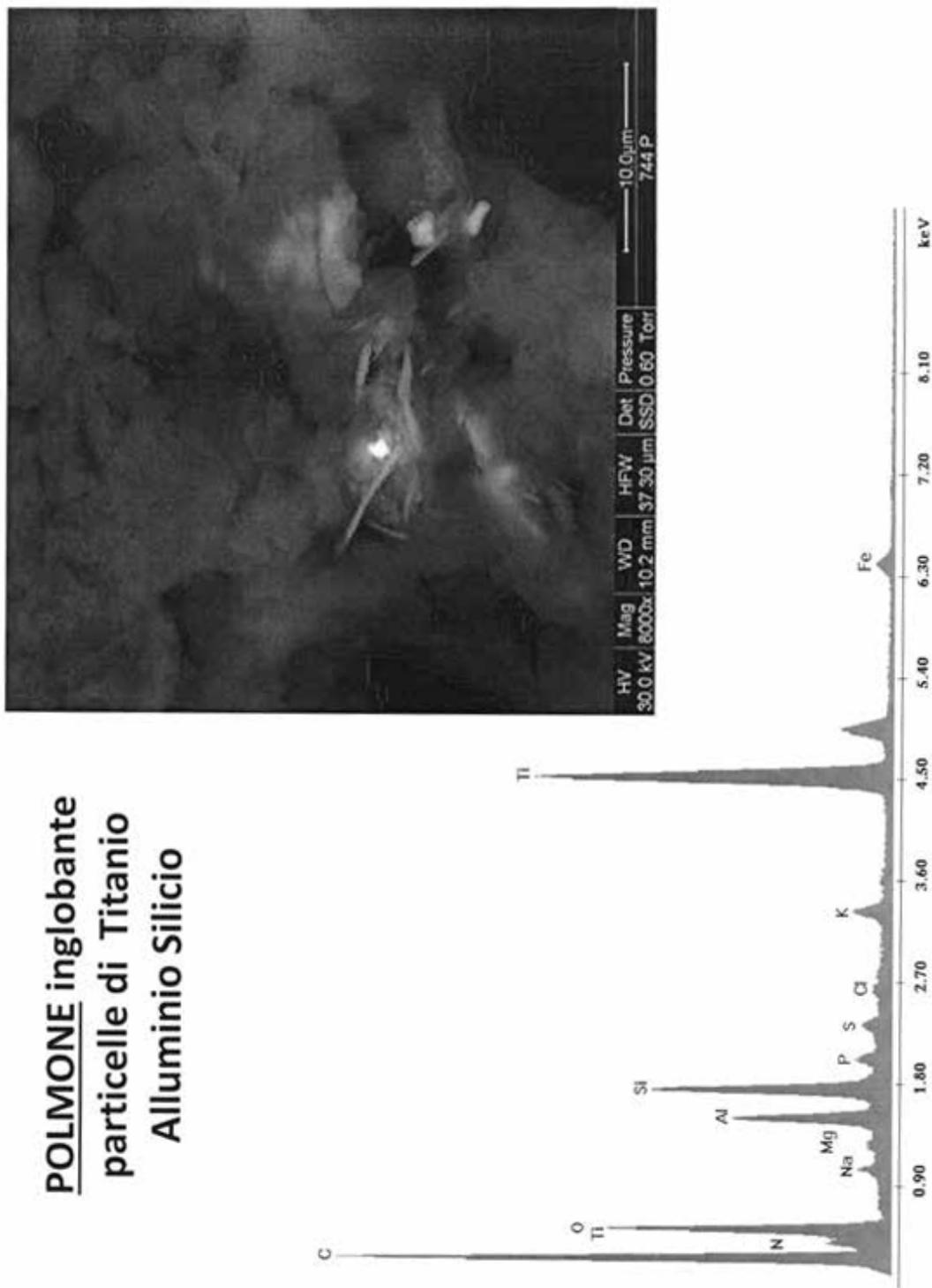

Rilievi di microscopia elettronica
 Campione 744 – vacca di 16 anni IT072NU118

POLMONE con detriti di
Titanio Ferro Silicio
Alluminio

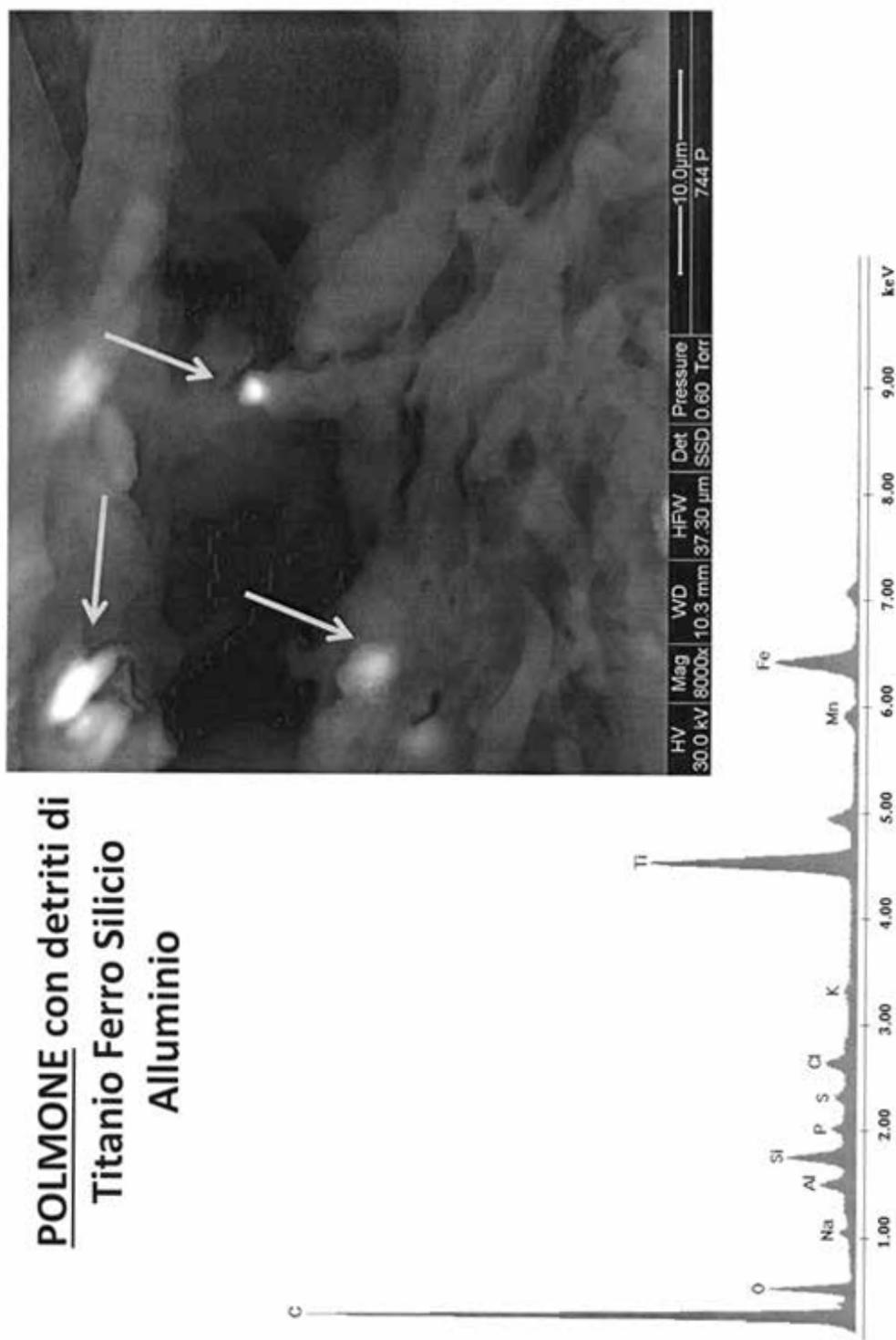

**POLMONE con
detrito di acciaio**

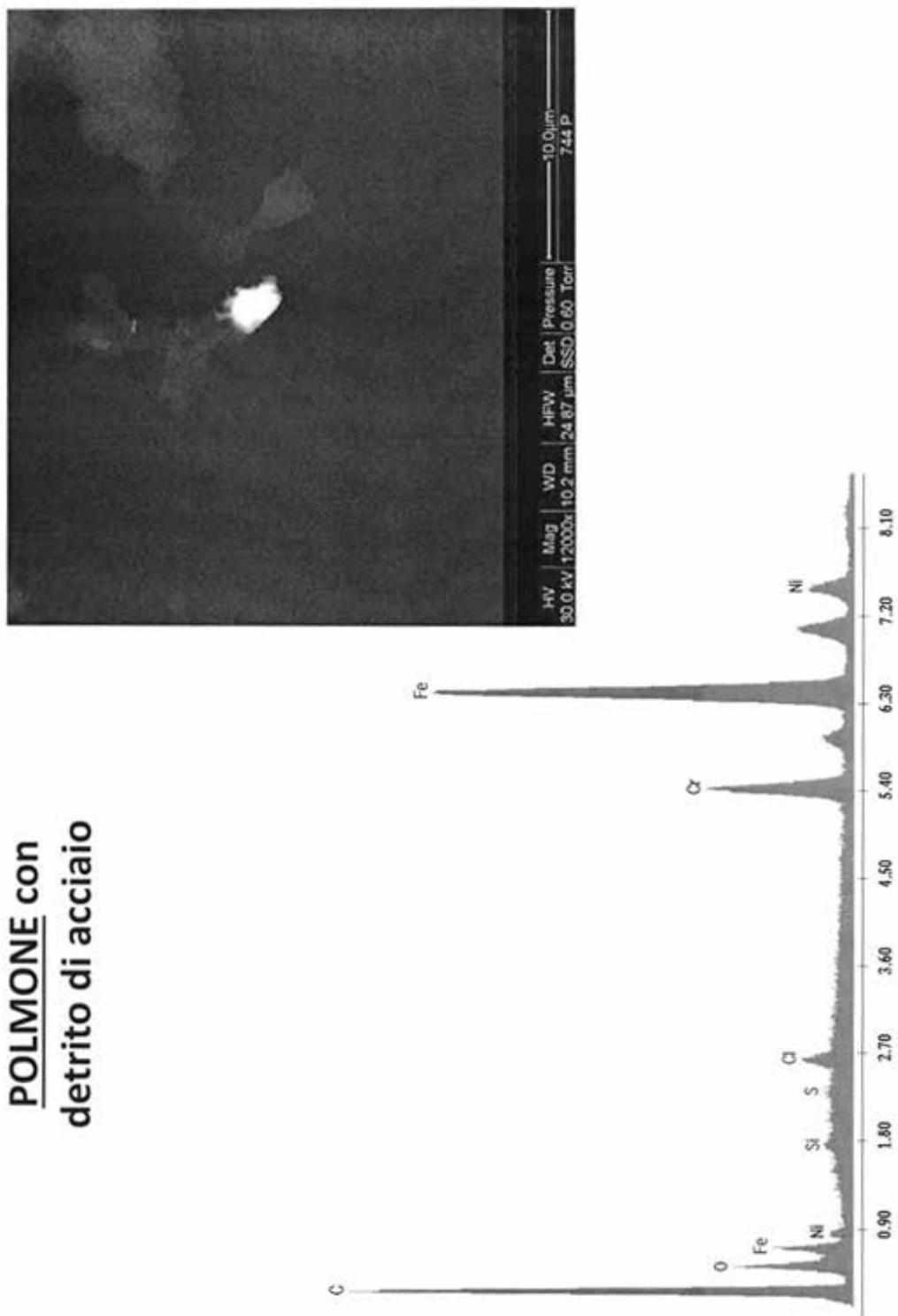

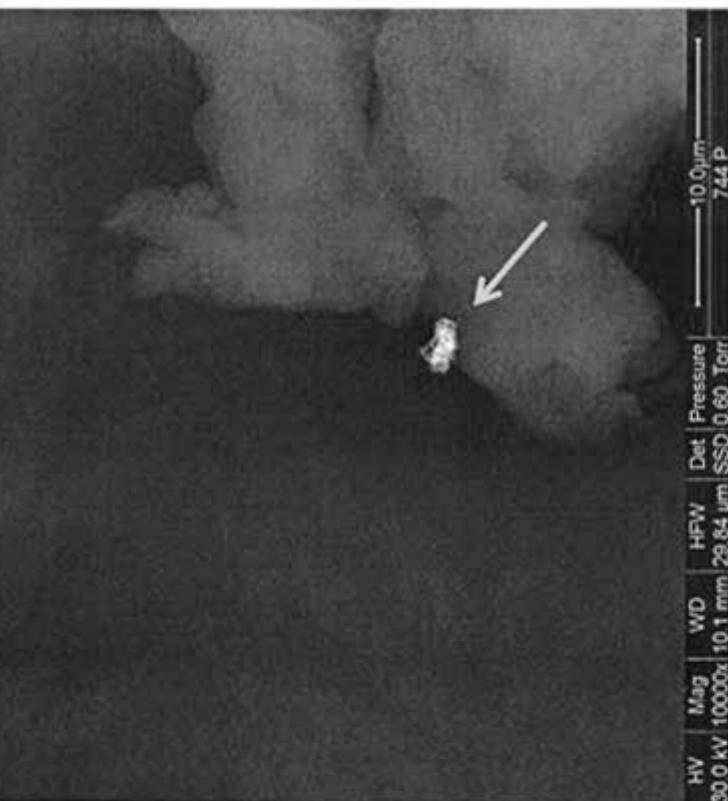

**POLMONE con particella di
Piombo Fosforo Cloro
Calcio**



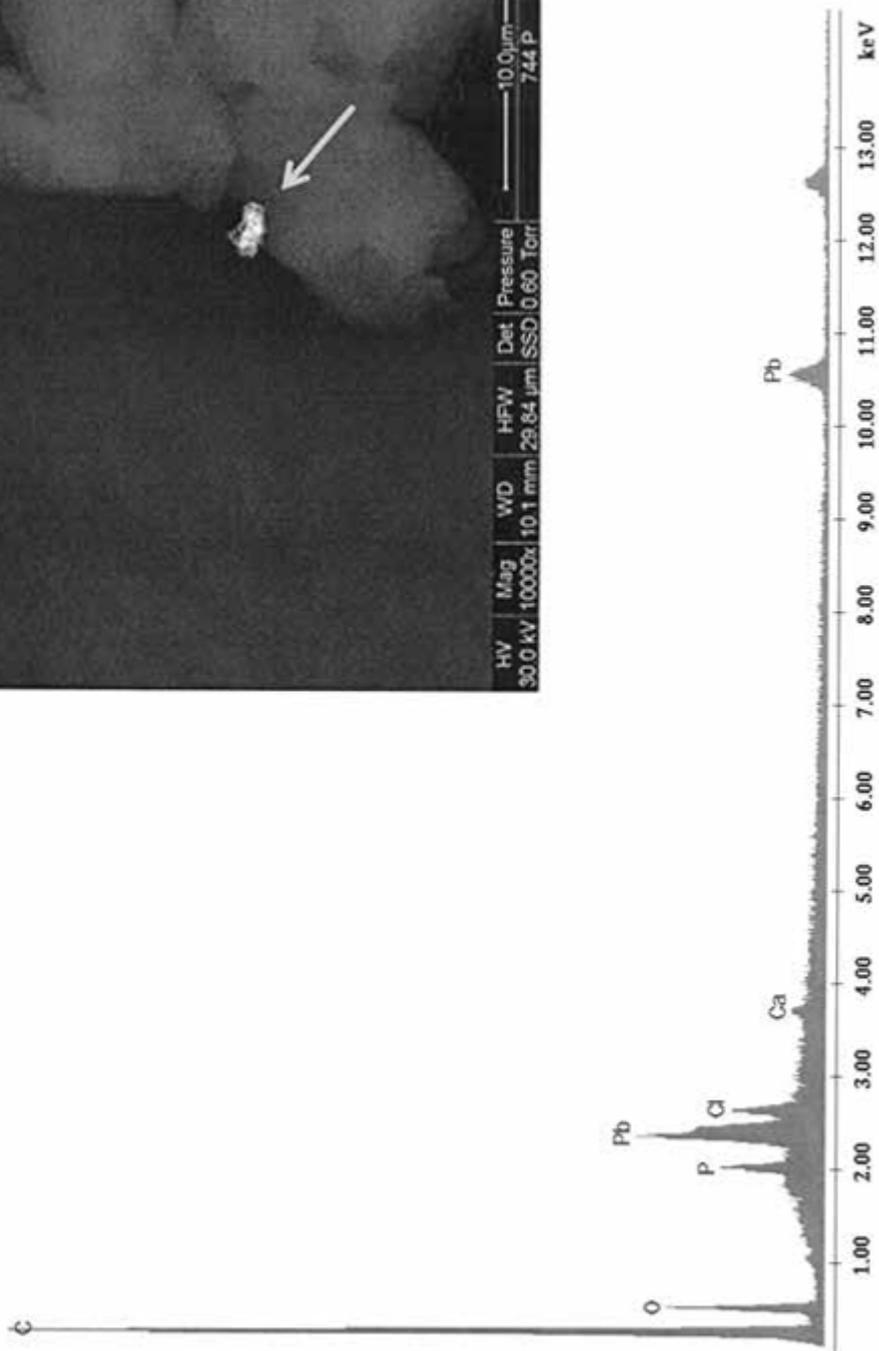

**RENE con particella di
Argento Zolfo**



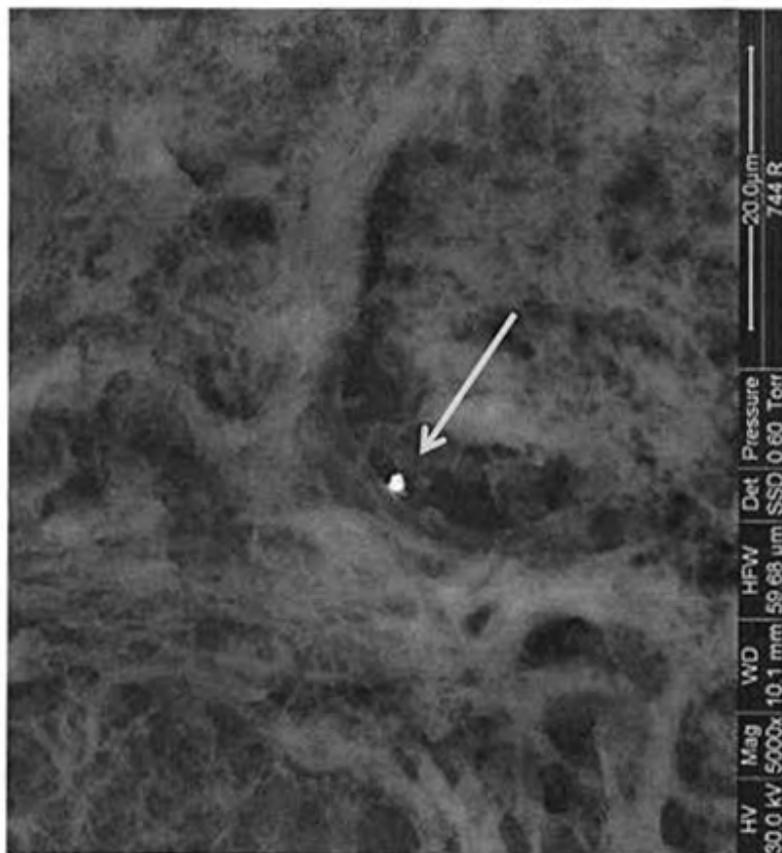

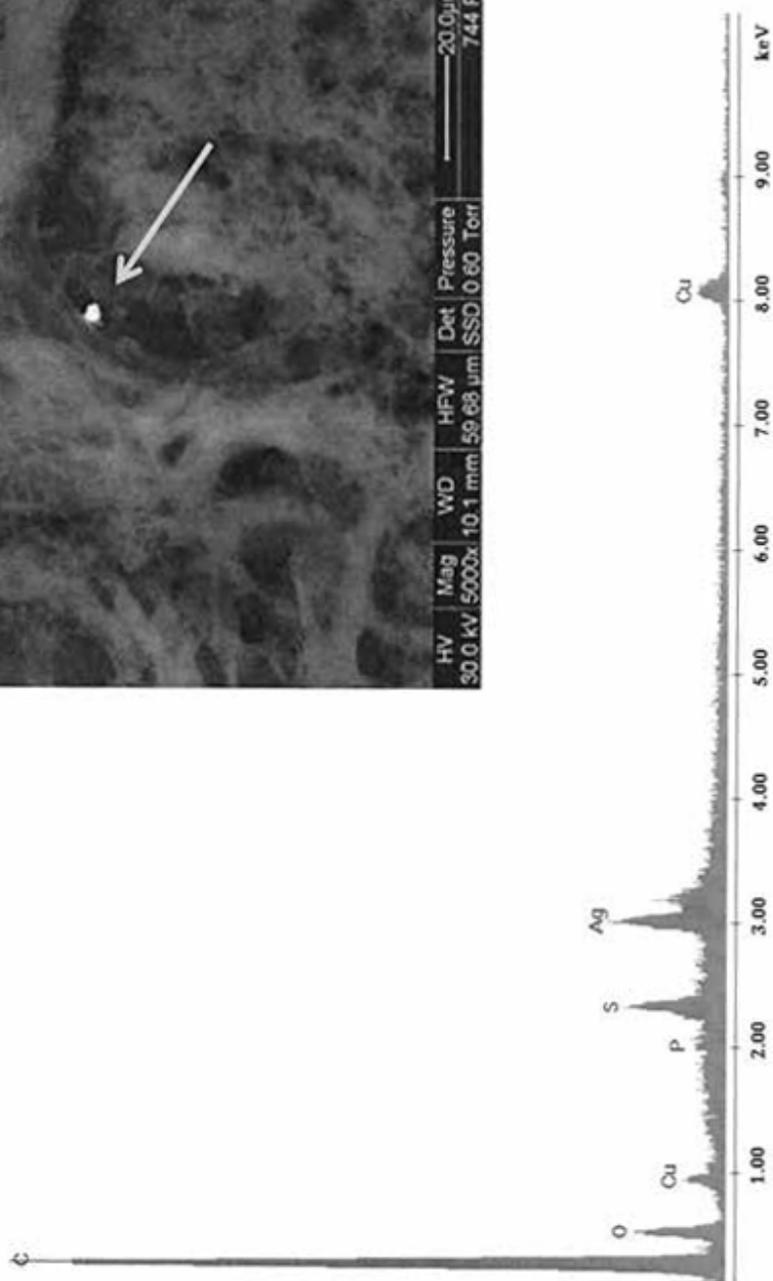

Rilievi istopatologici
N° 745-30150 e 745-30135
capra di 6 anni

RENE: quadri di nefrocalcinosi,

FEGATO: epatite parassitaria,

POLMONE: polmonite interstiziale parassitaria.



sezione istologica di rene,
e-e10x